

## ◆ IMAGEN DEL NÚMERO

Invitamos a los lectores de Acta a que envíen casos con interés clínico o diagnóstico para su publicación en esta sección.

# Hombre de 65 años con dolores abdominales y hematoquezia

Fabio Nachman,<sup>1</sup> Juana Ahumada,<sup>2</sup> Ana Cabanne,<sup>1</sup> Jorge Cánova,<sup>2</sup> Eduardo Mauriño<sup>1</sup>

<sup>1</sup> Unidad de Gastroenterología y Nutrición, Rehabilitación y Transplante Intestinal. <sup>2</sup> Sección Neumonología. Hospital Universitario. Fundación Favaloro. Buenos Aires, Argentina.

Se trata de un paciente de 65 años de edad que presentó hematoquezia, dolores abdominales de tipo cólico y fiebre de 24 horas de evolución. Como antecedente, tenía un trasplante pulmonar derecho por enfisema 16 meses atrás (medicado con tacrolimus, deltisona y azatioprina), hipertensión arterial, ex-tabaquista e insuficiencia renal crónica. El laboratorio mostró: hematócrito 41%, recuento leucocitario 21.500 por mm<sup>3</sup>, PP65 negativa. La ecografía abdominal evidenció engrosamiento de paredes de todo el colon con mayor afectación del ascendente y leves signos inflamatorios en la grasa adyacente. En la videoendoscopia digestiva alta se visualizó, en cara gástrica posterior, una úlcera longitudinal de 4 x 2 cm de diámetro con fondo fibrinoso, bordes bien definidos y componente inflamatorio circundante. Se tomaron biopsias (Figura 1). En sentido distal se identificaron dos lesiones de 1 cm de diámetro de características similares. En la videocolonoscopia se

visualizaron segmentos de mucosa irregular, tumefacta, de color violáceo, con úlceras profundas, rígidos a la toma de biopsias, comprometiendo la totalidad de la longitud del colon de forma asimétrica, con mayor compromiso en el colon transverso y descendente (Figuras 2 y 3), con áreas de mucosa preservada.

¿Cuál es su diagnóstico?



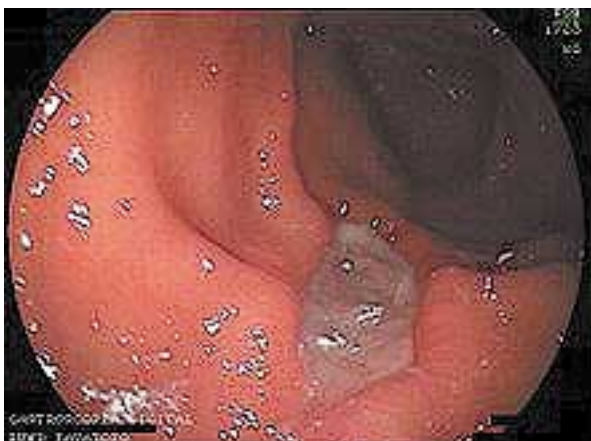

Figura 1. Úlcera gástrica en la videoendoscopia alta.



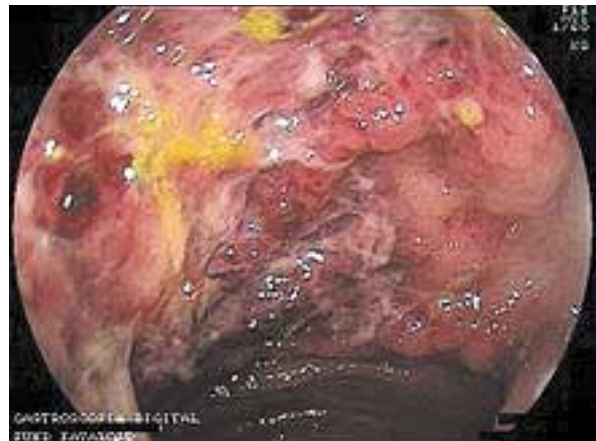

Figuras 2 y 3. Lesiones endoscópicas de la mucosa colónica.



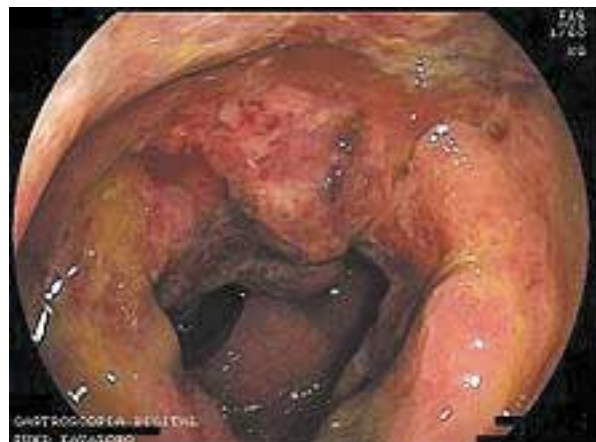

Figuras 3

**Correspondencia:** Fabio Nachman  
Fundación Favaloro, Av Belgrano 1746 7<sup>mo</sup> piso, (C1093AAS),  
CABA, Argentina.  
Tel: 43781200 int 1710  
E-mail: fdnachman@intramed.net

Resolución del caso en la página 300